



Seeing beyond

# ZEISS ACADEMY DENTAL

## Colocación y retiro de postes

**Sede:**

Monterrey

Noviembre 2022



## Curso de colocación y retiro de postes

Bienvenidos al Curso de colocación y retiro de postes realizado por ZEISS. Para nosotros ha sido una experiencia enriquecedora poder ofrecer a odontólogos especialistas las herramientas y el conocimiento que mejoren el día a día su práctica clínica bajo la instrucción de los mayores referentes a nivel mundial.

En este curso presencial el asistente podrá practicar la técnica de colocación de postes de fibra, es una técnica adhesiva, por lo que lo hace sensible y de pasos muy específicos; por lo que es imperante el estudio de la técnica.

Una de las ventajas de este material es su capacidad de fracaso, el cual protege al diente de una fractura. Pero una vez en estas instancias, la eliminación de este tipo de material es complejo y requiere adiestramiento y material específico, así como magnificación obligada.

El asistente contará con asesoría personalizada para realizar el retiro de instrumentos de dientes fisurados.

En este documento encontrarán información adicional necesaria para prepararnos antes y durante la actividad.

Cualquier duda al respecto no dude en contactarnos.

Un afectuoso saludo.

## Comité organizador.

Silvana Flores

Tel: 33 1762 4526

[silvana.flores@masporevento.com](mailto:silvana.flores@masporevento.com)

Gabriela Romo

Tel: 55 7909 2003

[silvia.romo@zeiss.com](mailto:silvia.romo@zeiss.com)





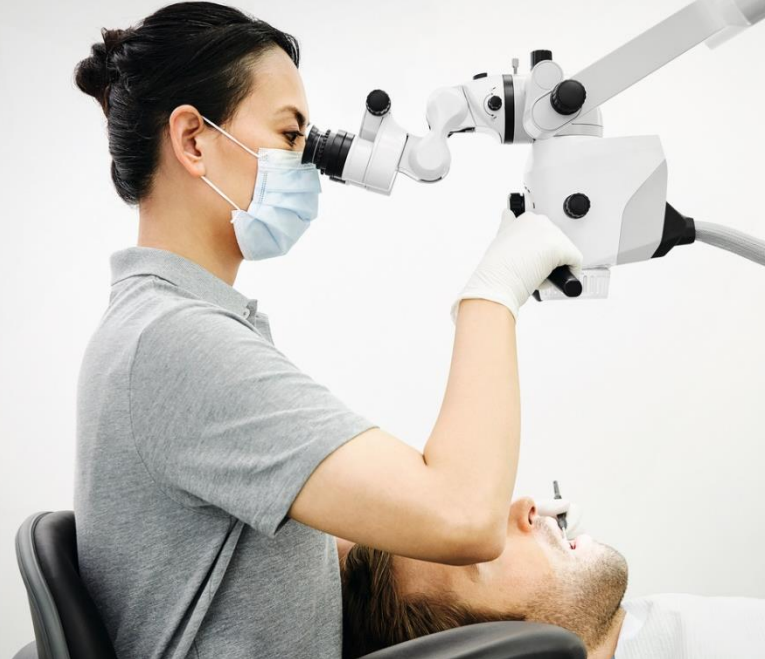

## Temario

- Conceptos Endo - Restaurativa de mínima
- Estructura
- Teoría y leyes de colocación de postes
- Técnica Adhesiva y selección de Material
- Fabricación del espacio para la colocación del poste
- Cementación del poste
- Fracaso Prostético del poste
- Técnicas de remoción de poste de fibra

## Materiales que debe llevar el participante

- Juego básico
- Lámpara de resina
- Ultrasonido
- Explorador dg16
- Microbrush delgado
- Punta mezcladora para cemento con cánula
- Fresas gates (4, 3, 2)
- Jeringa hipodérmica con aguja de irrigación de endodoncia
- Pieza de alta
- Pieza de baja
- Azul de Metileno
- Alcohol
- Diente montado en acrílico con acceso y endodoncia terminada.

